



DEPARTAMENTO DE POLICIA DE CESAR AREA DE
SANIDAD CESAR
FORMATO UNICO DE AUTORIZACIONES

MBRE DEL E
DECES
CODIGO



62

ET/177

FECHA

GRADO

APELLIDOS Y NOMBRES DEL USUARIO

DIA

MES

AÑO

2

11

2019

TIPO FUNCIONARIO

CARNET N.

EDAD

MENDOZA MUÑOZ DIOSA

BN

CC27002775

AÑOS

DIRECCION IPS

Nº DE CONTRATO

23-7-20060-2019

UNIDAD PRESTADORA DEL SERVICIO

IMAGEN RADIOLOGICA Y DIAGNOSTICA S.A S

TEL

SERVICIO SOLICITADO

AUTORIZACION DE :

5891005

3175170295

MAMOGRAFIA BILATERAL

ORDEN VALIDA POR 60 DIAS

VALOR TOTAL

Sujeto de auditoria

VALOR EN LETRAS

MEDICO DE REFERENCIA

SELLO AUTORIZADO

FIRMA USUARIO

Hugo Alberto Martínez P.
Medico Cirujano M. 005320
Unifore C.C. 15.5832



Diosa Muñoz
+ 27002775



CLINICA INTEGRAL DE EMERGENCIAS - LAURA DANIELA

900008328-1

CARRERA 19 # 14 - 47

Teléfonos: 5803535

VALLEDUPAR

Afiliado

Nombre: MENDOZA MUÑOZ DIOSA REGINA
Identificación: CC 27002775 Id. Alterna:
Escolaridad: PRIMARIA Edad: 59 Años Sexo: Femenino Estado Civil: Soltero
Dirección: CRA 27 No 34 20 EL PRADO Zona: U Ciudad: VALLEDUPAR F Nacimiento: 2.05.1960
Sede Afiliado: VALLEDUPAR Ocupación: AMA DE CASA Grupo Etnico: No Aplica Telefono: 5882681
Contratante: POLICIA NACIONAL DE COLOMBIA Plan: POLI-C Regimen: Otro Vinculación Beneficiario

Fecha: 15.JUL.2019 15:50 EVOLUCION DE CONSULTA EXTERNA GINECO-OBSTETRA / I Consecutivo: 0200135107

DX: Z014

EXAMEN GINECOLOGICO (GENERAL) (DE RUTINA)

DX Rel.:

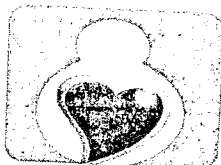
DX Rel2:

Id.Medico: 1232389663

Nombre: BRICEÑO SUAREZ LISMAR ADRIANA

Especialidad: Ginecología y Obstetricia

FINALIDAD DE LA CONSULTA	10- No Aplica
CAUSA EXTERNA	15-Otra
TIPO CONSULTA	01- Consulta Por Primera Vez
TIPO VALORACION	03- Consulta Por Perinatología
ENFERMEDAD ACTUAL	
DESCRIPCION	PACIENTE DE 59 AÑOS DE EDAD, GESTA II, PARAS II, QUIEN ACUDE A CONTROL GINECOLOGICO
ANTECEDENTES FAMILIARES	
MATERNO	MADRE VIVA HTA CRONICA
PATERNAL	NIEGA
HERMANOS	2 HERMANAS CON CA DE MAMA
ANTECEDENTES PERSONALES	
ALERGIAS	NIEGA
PATOLOGICOS	HTA CRONICA TRATADA CON METOPROLOL 50 MG VIA ORAL CADA 12 HORAS
QX	HISTERECTOMIA ABDOMINAL TOTAL HACE 14 AÑOS OOFORECTOMIA IZQUIERDA HACE 12 AÑOS REDUCCION MAMARIA HACE 10 AÑOS
OTROS	-
MEDICAMENTOS EN USO	METOPROLOL
HOSPITALIZACIONES ANTERIORES	-
FUR	-
CICLOS	-
ECOGRAFIAS	ECO MAMARIA BILATERAL 12/6/2019: BIRADS 2 ECO TV 12/6/2019: STATUS POST HISTERECTOMIA + OOFORECTOMIA IZQUIERDA
LABORATORIOS	-
PLANIFICACION	-
CITOLOGIA	HACE 2 AÑOS NO TRAE REPORTE
GRUPO SANGUINEO	A Rh+



CLINICA INTEGRAL DE EMERGENCIAS - LAURA DANIELA

900008328-1
CARRERA 19 # 14 - 47
Teléfonos: 5803535
VALLEDUPAR

TRANSFUSIONES

NIEGA

ANTECEDENTES OBSTETRICOS

GESTACIONES

II

PARTOS

II

CESAREA

0

ABORTOS

0

ECTOPICOS

0

MOLAR

0

OBITOS

0

MORTINATOS

0

SIGNOS VITALES

SIGNOS VITALES

PA:123/87 MMHG

FC:97 LPM

EXAMEN FISICO

C.C.C

NORMOCEFALO

CARDIOPULMONAR

SIN ALTERACIONES, MAMAS SIMETRICAS NO SECRETANTES

ABDOMEN

BALNDO, DEPRESIBLE, NOD OLOROSO A LA PALPACION SUPERFICIAL NI PROFUNDA
NORMOCONFIGURADOS, SIN PERDIDAS VAGINALES

GENITO URINARIO

SIN EDEMA

EXTREMIDADES

NORMOTERMICA

PIEL Y FANERAS

CONSERVADO

SISTEMA NERVIOSO CENTRAL

MENOPAUSIA

IMPRESION DX

IMPRESION DX:

PACIENTE QUIEN ACUDE A CONTROL GINECOLOGICO

INTERPRETACION / ANALISIS

INTERPRETACION / ANALISIS

MAMOGRAFIA BILATERAL
DENSITOMETRIA OSEA
CITOLOGIA DE CUPULA VAGINAL
ISOFLAVONA DE SOYA
CITA EN 6 MESES

PLAN DE MANEJO

Dr. LISMAR A. BRICEÑO S.
GINECOLOGA
RM: 08290

BRICEÑO SUAREZ LISMAR ADRIANA
08290

Ginecología y Obstetricia

La Historia Clínica no lleva firma y sello teniendo en cuenta el artículo 18 de la Resolución 1995 de Julio 8 de 1999



IMAGEN RADIOLOGICA DIAGNOSTICA S.A.S.

824006480

DIR : Cra 17A No. 16-17 Valledupar - Cesar

PBX : (57) 5 589 10 05 Email: info@irdsas.com



ORIGINAL

Fecha : 12/11/2019

Hora : 08:26 a.m.

Página 1/1

Vence en 30 Días

CLIENTE DEPARTAMENTO DE POLICIA DEL CESAR

NIT 800140623

Contrato: 0229

FACTURA DE VENTA FVC 740309

12 nov 2019 08:28 a.m.

DIRECCIÓN CL 14 15 78

Código IPS 200010077901 Plan 0229

Paciente 27002775 DIOSA REGINA MENDOZA MUÑOZ

Tipo: Cédula_Ciudadanía Ingreso 888243

Régimen Contributivo Sexo Femenino

Edad 59 Años \ 6 Meses \ 10 Días F. Nac. 02/05/1960

Dirección CR 27 34 20 BR PRADO

Teléfono 313 595 88 54 Estrato GENERAL

Autorización ET177

Fec Ingreso 12/11/2019

Facturador 1067917477 - PAMELA HENAO HENAO

CÓDIGO	NOMBRE	CANT	VR UNIT	AJUSTE	VR PAC	VR ENT
PROCEDIMIENTOS DE DIAGNOSTICOS						
876802	XEROMAMOGRAFIA O MAMOGRAFIA, BILATERAL Médico : 36516795 - INGRID DALLANA AVILEZ GONZALEZ	1,00	\$ 62.135,00	\$ 0,00	\$ 0,00	\$ 62.135,00

VALOR SUBTOTAL DE SERVICIOS PRESTADOS

VALOR CUOTA DE RECUPERACION

VALOR ANTICIPO

VALOR CUOTA DE RECUPERACION RESPONSABILIDAD DEL USUARIO

VALOR DESCUENTO

VALOR TOTAL ORDEN DE SERVICIO

\$ 0,00

\$ 0,00

\$ 62.135,00

TOTAL: SESENTA Y DOS MIL CIENTO TREINTA Y CINCO PESOS CON CERO CTVS M/Cte.

REPRESENTANTE LEGAL

ACEPTADA

MAMOGRAFIA

Fecha: 12-11-19

DATOS PERSONALES

Nombre del paciente: DOÑA ANTONIO

Nº Identificación: 27802775

Edad: 59

DATOS CLINICOS

Motivo del presente estudio

Control

SI ☒

NO ☐

Sensación de Masa

SI ☐

NO ☒

Mama Der. ☐

Mama Izq. ☐

Dolor

SI ☐

NO ☒

Mama Der. ☐

Mama Izq. ☐

Secreción por el pezón

SI ☐

NO ☒

Mama Der. ☐

Mama Izq. ☐

Estudio pre-quirúrgico

SI ☐

NO ☒

Mama Der. ☐

Mama Izq. ☐

Antecedentes de Cáncer de Mama en la Familia

SI ☒

NO ☐

En caso Afirmativo

Abuela ☒

Madre ☐

Hermana ☒

Tía ☐

Antecedentes Quirúrgicos

SI ☒

NO ☐

En caso Afirmativo señale la Causa

Estética ☒

Quistes ☐

Biopsia ☐

Otras Masas ☒

Conoce el resultado de la Patología Biopsia practicada?

SI ☐

NO ☒

Cual?

Está recibiendo Terapia Hormonal?

SI ☐

NO ☒

En caso Afirmativo desde Cuando?

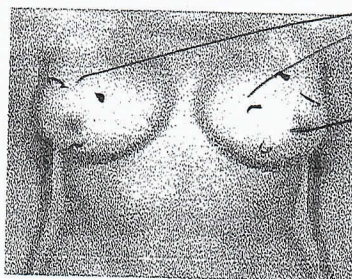
Paciente con estudios anteriores?:

SI ☒

NO ☐

Técnico: Señalar el sitio de cicatrices o de masas palpables.

fx no palpable



Lesión

Punción

Diligenciado por: _____

FECHA: 12 DE NOVIEMBRE DE 2019.

NOMBRE : DIOSA REGINA MENDOZA MUÑOZ.
IDENTIF : 27002775.
EDAD : 59 AÑOS.
ESTUDIO : MAMOGRAFIA BILATERAL.
ORDENADOR : DEPARTAMENTO DE POLICIA DEL CESAR

Cicatriz quirúrgica bilateral con alteración de la arquitectura glandular y trazo fibrotico acorde a su antecedente (mamoplastia por reducción).

Mamas de mediano tamaño de aspecto fibroadiposo y escaso remanente glandular.

No se visualizó acúmulo microcalcificación sospechosa de malignidad, ni imagen espiculada ni distorsiva al momento del estudio.

Prolongaciones axilares libres de adenomegalias.

Piel, tejido celular subcutáneo y areola sin alteraciones.

CONCLUSIÓN:

- BI-RADS 2.
- Estudio mamográfico dentro de los límites normales benigno.
- Cicatriz quirúrgica bilateral con alteración de la arquitectura glandular y trazo fibrotico acorde a su antecedente (mamoplastia por reducción).

RECOMENDACIÓN: Se sugiere estudio mamográfico anual.

Atentamente;



DR. INGRID DALLANA AVILEZ GONZALEZ.

Medico Radiólogo.

R.M. 20564-04.

FF.


**Clínica Integral
de emergencias**
Laura Daniela

Servicio Humanizado por Vocación

Fecha: 15/7/19
Nombre: Díaz Mendez
Identificación: _____
Empresa: Polime Ramit
Edad: 59 años
Admisión: _____

Manografía Bilateral



Carrera 19 N° 14 - 47 San Vicente - PBX: 580 35 35 - Valledupar - Cesar
Web. clinicaintegral.com.co